NIT 901217211-9
TELEFONOS: (1) 2644858 - 3126336277 DIRECCION: CRA. 78K # 40B – 68 SUR
WWW.ANIMALVETER.COM

INFORME RADIOGRAFICO

FECHA:	13/11/2025	DR (A):	N/R
MASCOTA:	SOLECITO	EDAD:	10 AÑOS
ESPECIE:	CANINO	SEXO:	HEMBRA
RAZA:	MIX	PROPIETARIO:	ALCALDIA
ESTUDIO:	RADIOLOGICO		

Motivo del estudio: TENESMO, PRESENCIA DE NEOPLASIAS, SERECION OCULAR.

Hallazgos radiográficos:

1. Las proyecciones radiográficas obtenidas del tórax, abdomen y columna vertebral del paciente canino permiten realizar una valoración completa sin evidencia de alteraciones compatibles con procesos metastásicos pulmonares o lesiones torácicas agresivas. El parénquima pulmonar muestra un patrón bronquial generalizado, evidenciado por engrosamiento de paredes bronquiales y aumento de la definición peribronquial, cambios que son más consistentes con un proceso bronquial degenerativo o inflamatorio crónico, sin consolidaciones, nódulos ni masas que sugieran enfermedad neoplásica secundaria.

2. La silueta cardiaca, evaluada mediante VHS estimado de 10.5, se mantiene dentro del límite superior esperado para caninos adultos; este valor no excluye completamente enfermedad cardiaca pero no revela cardiomegalia estructural evidente. El trayecto y diámetro de la tráquea permanecen conservados, sin indicios de colapso dinámico o compresión extrínseca.

3. En la evaluación abdominal no se identifican signos de obstrucción intestinal, y la distribución de las asas se mantiene fisiológica. En el segmento terminal del colon se observa coprostasis, compatible con tránsito lento o estreñimiento funcional. Tanto el bazo como el hígado se encuentran incrementados de tamaño, configurando esplenomegalia e hepatomegalia, respectivamente; estos hallazgos son inespecíficos desde el punto de vista radiográfico y pueden corresponder a procesos reactivos, infiltrativos, metabólicos o sistémicos, por lo que el estudio ecográfico representa la herramienta de elección para su caracterización detallada.

4. La revisión de la columna toracolumbar y lumbosacra muestra evidencia de espondilosis deformante a nivel de L1–L2, con formación de puentes óseos marginales compatibles con un proceso degenerativo crónico de estabilización. En los segmentos L6–L7 y L7–S1 se aprecia además disminución del espacio intervertebral, rasgo característico de enfermedad degenerativa de disco intervertebral, sin signos radiográficos de procesos líticos, prolíferos agresivos o compromiso vertebral secundario a enfermedad metastásica.

5. En conjunto, el estudio radiográfico no evidencia lesiones compatibles con metástasis torácicas ni alteraciones abdominales obstructivas. Los cambios identificados corresponden principalmente a alteraciones degenerativas (bronquiales y espinales) y a organomegalias inespecíficas que requieren estudios complementarios para su adecuada interpretación clínica.

Conclusión:

1. Los hallazgos radiográficos observados sugieren enfermedad bronquial crónica o degenerativa; hepatomegalia y esplenomegalia de probable origen reactivo o infiltrativo; y cambios osteodegenerativos en columna toracolumbar y lumbosacra.

Recomendaciones:

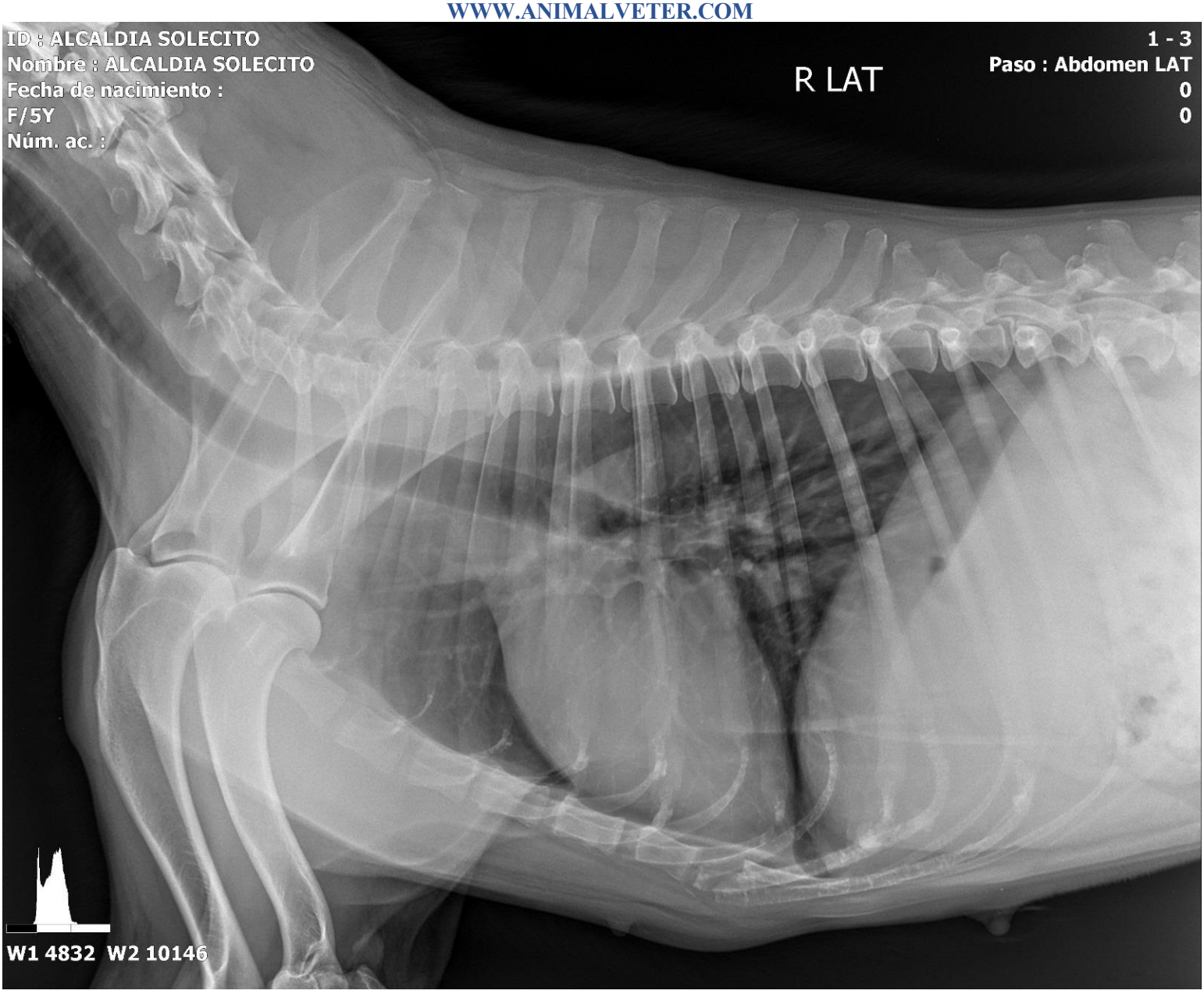
1. Dado el contexto clínico y los antecedentes, se recomienda profundizar la evaluación mediante ultrasonido abdominal, así como correlacionar con la clínica respiratoria, antecedentes oncológicos y función gastrointestinal.

NIT 901217211-9
TELEFONOS: (1) 2644858 - 3126336277 DIRECCION: CRA. 78K # 40B – 68 SUR
WWW.ANIMALVETER.COM



TELEFONOS: (1) 2644858 - 3126336277
DIRECCION: CRA. 78K # 40B – 68 SUR

NIT 901217211-9
TELEFONOS: (1) 2644858 - 3126336277 DIRECCION: CRA. 78K # 40B – 68 SUR
WWW.ANIMALVETER.COM



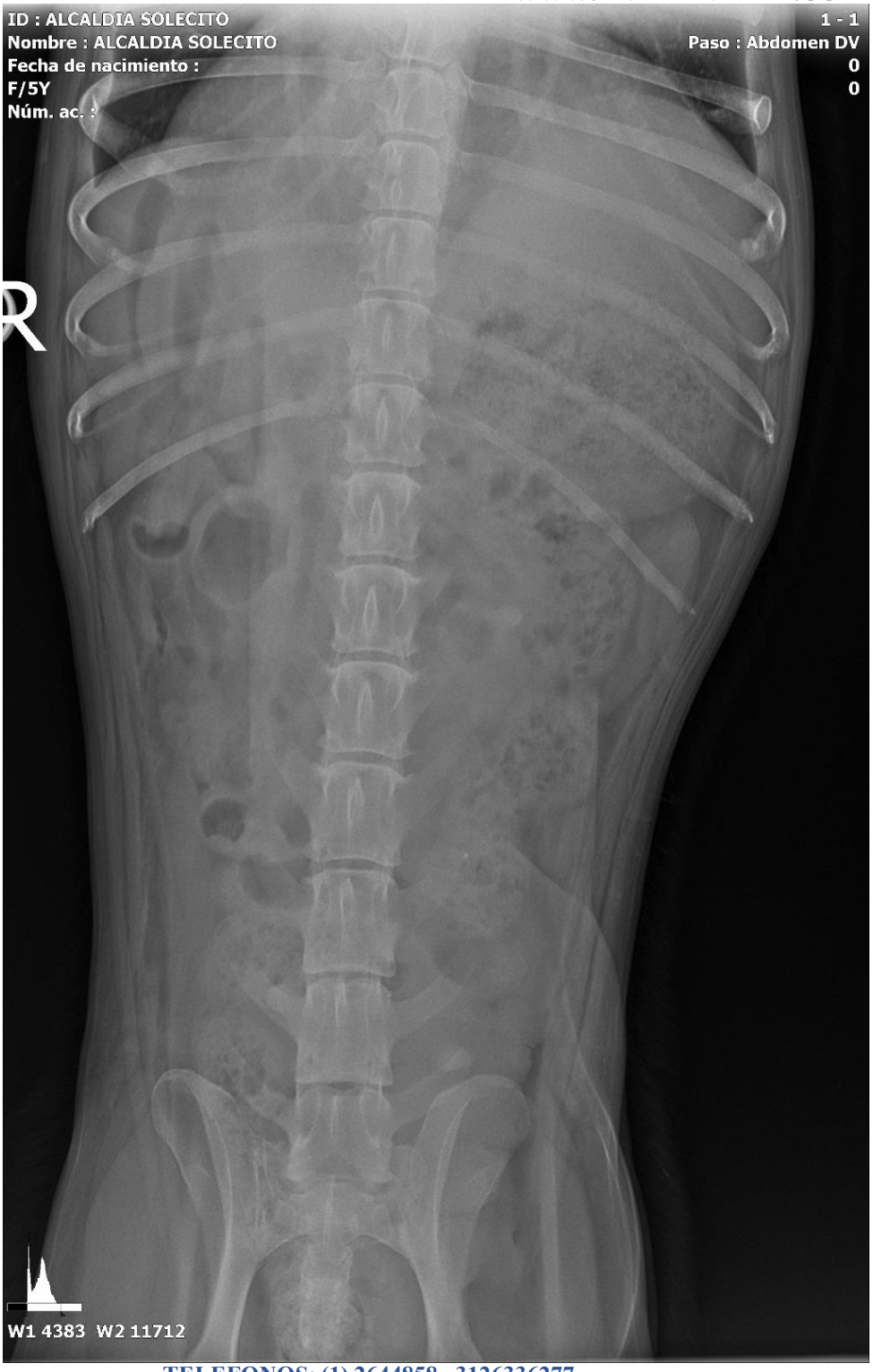
TELEFONOS: (1) 2644858 - 3126336277
DIRECCION: CRA. 78K # 40B – 68 SUR

NIT 901217211-9
TELEFONOS: (1) 2644858 - 3126336277 DIRECCION: CRA. 78K # 40B – 68 SUR
WWW.ANIMALVETER.COM



TELEFONOS: (1) 2644858 - 3126336277
DIRECCION: CRA. 78K # 40B – 68 SUR

NIT 901217211-9
TELEFONOS: (1) 2644858 - 3126336277 DIRECCION: CRA. 78K # 40B – 68 SUR
WWW.ANIMALVETER.COM



TELEFONOS: (1) 2644858 - 3126336277
DIRECCION: CRA. 78K # 40B – 68 SUR